

GIORNATA PRE-CONGRESSUALE

Giovedì, 21 Marzo 2019

1° Step  
dell'anno

09.30-12.30  
(11.00-11.30  
coffee-break)

SPAZIO GIOVANI

riservato ai Soci SIdP under 40 e agli Studenti dell'ultimo anno del CLMOPD

La definizione del caso clinico in Parodontologia secondo la nuova classificazione

Responsabile: Luigi Minenna Ferrara; Coordinatori: Matteo Marzadori Medicina BO, Giorgio Pagni Firenze-Milano



40<sup>°</sup>  
SIdP

anni in gioventù: SIdP Giovani  
è più attivo che mai!



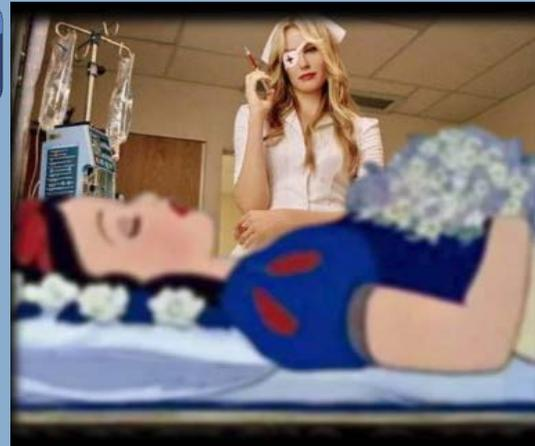

Gispvani  
...non le solite  
favole

SIdP Giovani

Gruppo chiuso

Informazioni

Discussione

Chat

Membri

Eventi

Video

Foto

File

Massimo Di Stefano



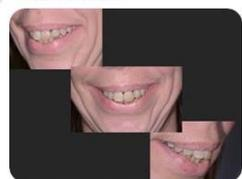

Mi piace · Rispondi · 13 h

Massimo Di Stefano A voi la palla amici, abbiamo tutto per formulare la diagnosi, anche alla luce della nuova classificazione?

Giorgio Pagni Nel 2017 avevamo detto Cronica Generalizzata di Grado Severo giusto?

Mi piace · Rispondi · 13 h

Massimo Di Stefano All right come direbbe Celentano, ma oggi?

Mi piace · Rispondi · 12 h

Precious Baiocco Parodontite stadio 4 grado c generalizzata

Mi piace · Rispondi · 12 h

Massimo Di Stefano Esiste una potenziale perdita di dentizione in effetti.

Mi piace · Rispondi · 11 h

Vincenzo Iorio Siciliano ciao Massimo, purtroppo non ho seguito il caso nel 2017, ci dai qualche info sulle richieste della paziente?

Mi piace · Rispondi · 11 h

Massimo Di Stefano Ciao Vincenzo Iorio Siciliano, Paziente riferita da collega per problemi parodontali in Clinica Universitaria, lei è quasi rassegnata a perdere degli elementi dentari, ma ci chiede con garbo di fare tutto il possibile, la Sua richiesta principale rimane, prima della funzione e dell'estetica, la salute.

Mi piace · Rispondi · 11 h

Vincenzo Iorio Siciliano Massimo Di Stefano anni?

Mi piace · Rispondi · 11 h

Massimo Di Stefano 49

Mi piace · Rispondi · 11 h

Scrivi una risposta...

Rosario Puglisi Ciao Massimo Neanche io ho seguito in passato ma il caso è interessantissimo. Curiosità... nella parte dell'anamnesi che vuoi dire "filosofico"?

Mi piace · Rispondi · 13 h